

Fallpresentation PGGI 8 Okt 2024

Cekaltumör med peritoneal metastasering och kurativ ansats



Wilhelm Graf, professor of GI surgery,
Uppsala university.
Senior consultant, Dept of Surgery and Urology
Danderyds hospital, Stockholm

70-årig kvinna

Anemiutredning, Hb 62

Hypertoni, DM, tidigare rökare

Vikt -8-9 kg

Koloskopi

CRP 19

HB 114

CEA 29

S-Albumin 23



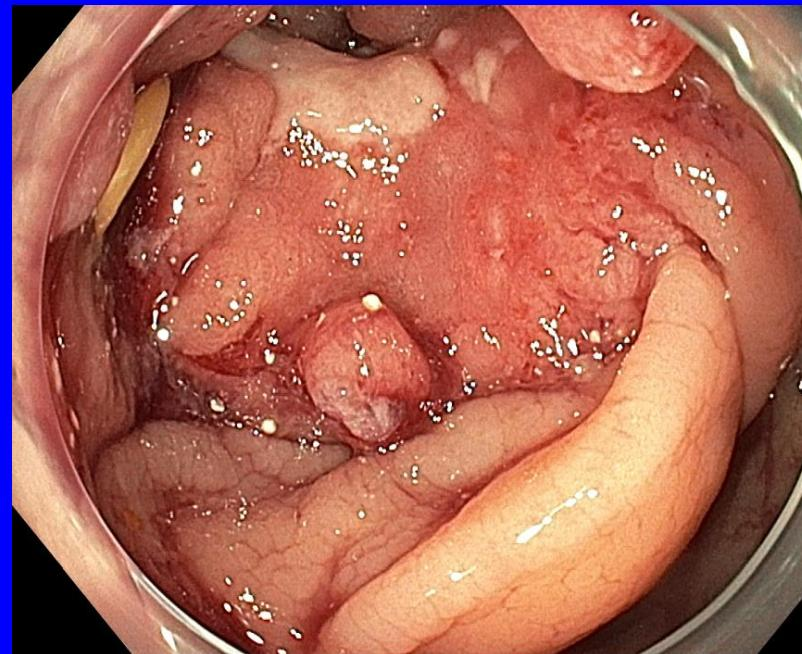

70-årig kvinna

CT buk



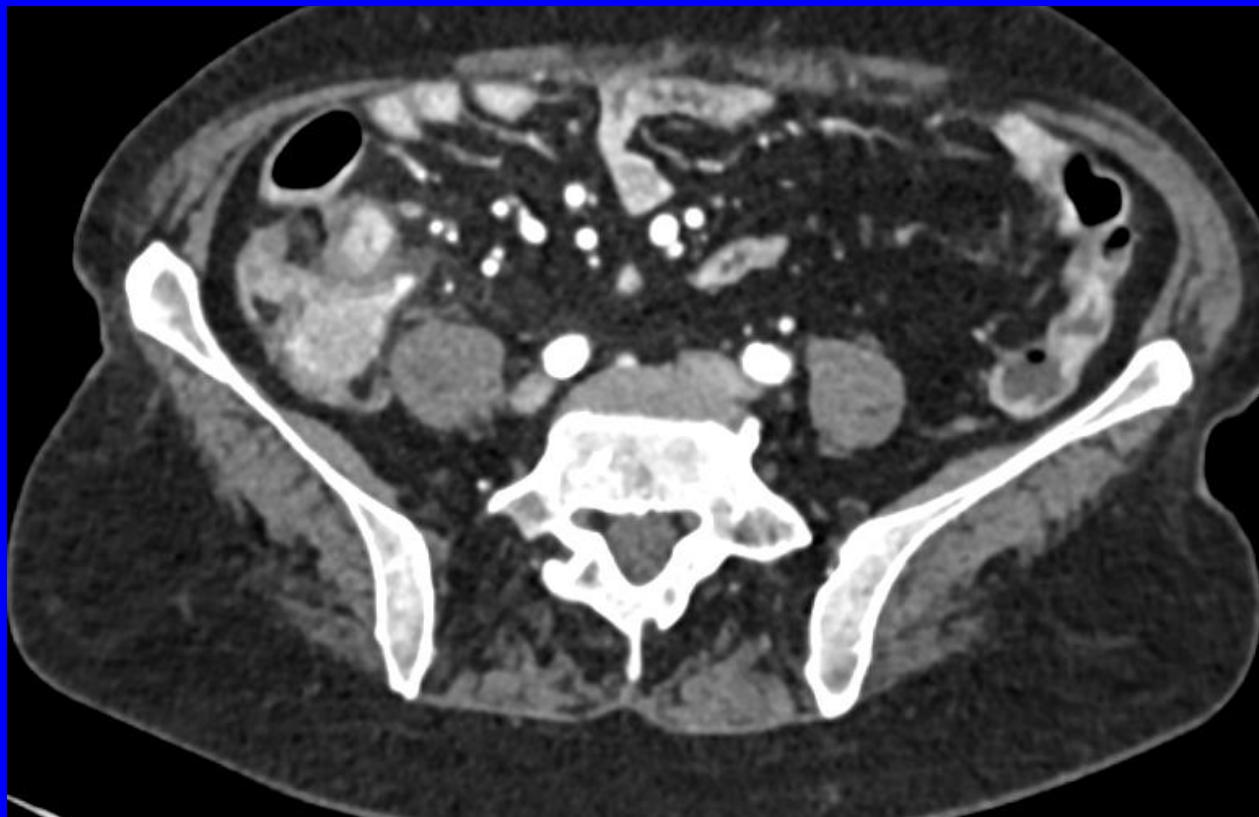

70-årig kvinna

CT buk



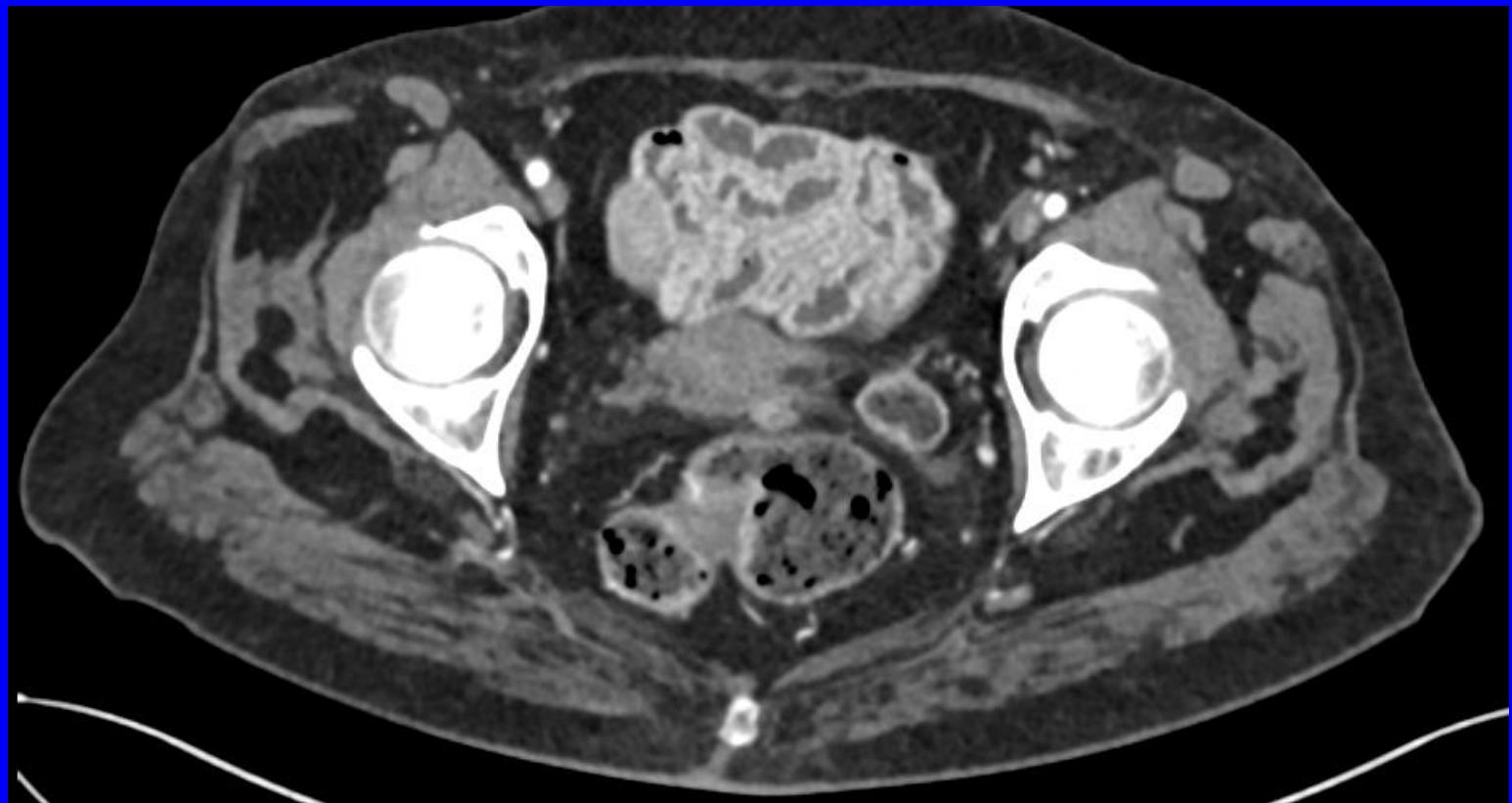

70-årig kvinna

CT thorax



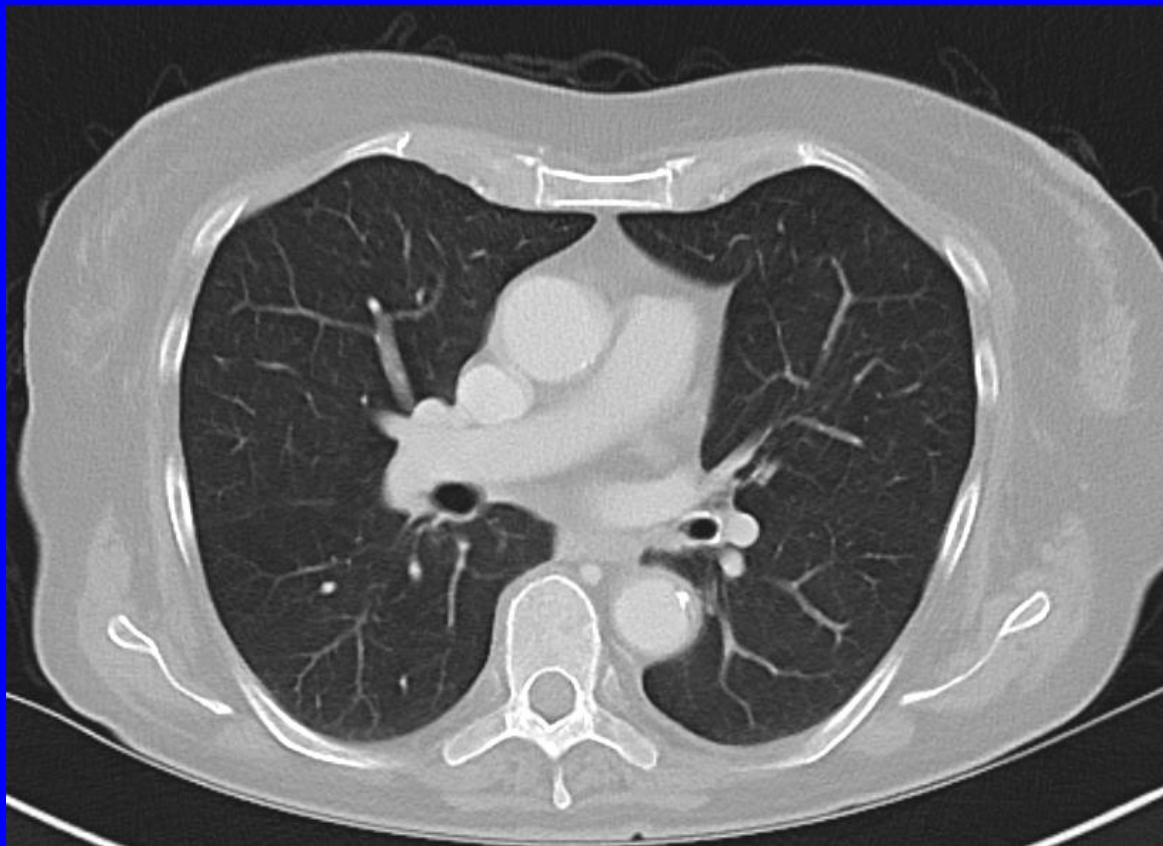

70-årig kvinna

MDK bedömning 4/7

T4aN1M1, EMVI+, CRM+

PAD fr primärtumör: adenocarcinom

Beslut: Lap staging + loopileostomi, sannolikt fall f
neoadjuvans

70-årig kvinna

Laparoskopi 18/7

Metastas i botten av fossa Douglassi

Inga andra lesioner

PCI 2

Biopseras

Uppläggning av loopileostomi